

Eriziantza otorrinolaringologikoa

8. GAIA: Faringea eta faringearen patologia

Medikuntza eta Erizaintzako
Fakultatea



Universidad
del País Vasco

Euskal Herriko
Unibertsitatea

NAZIOARTEKO
BIKAINASUN
CAMPUSA
CAMPUS DE
EXCELENCIA
INTERNACIONAL

Gai-zerrenda

- 1. FARINGEAREN ANATOMIA**
- 2. FARINGEAREN PATOLOGIA:
FARINGITISAK,
AMIGDALITISAK,
ADENOIDITISAK**
- 3. FARINGEAREN
KONPLIKAZIOAK: ABSZESU
PERIAMIGDALINOA**
- 4. FARINGEAREN TUMOREAK**

1. FARINGEAREN ANATOMIA



Universidad
del País Vasco

Euskal Herriko
Unibertsitatea

NAZIOARTEKO
BIKAINTASUN
CAMPUSA
CAMPUS DE
EXCELENCIA
INTERNACIONAL

1. Faringearen anatomia

- Bizkarrezurren aurrean kokatzen den hodi muskulumenbranoso da.
- Amigdalak.
- Loturak:
 - Sudurra
 - Ahoa
 - Laringe
 - Esofagoa.



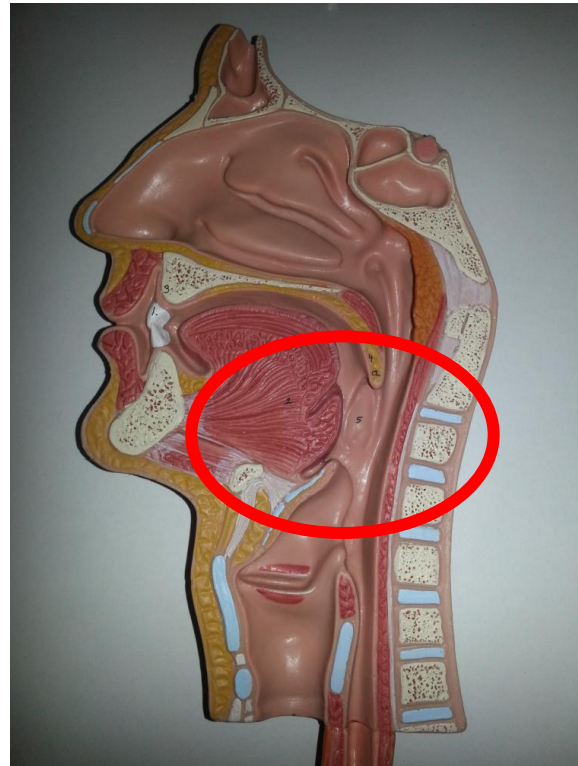

1. Faringearen anatomia

- 3 zatiz bananduta dago:
 1. rinofaringea.
 2. orofaringea.
 3. laringofaringea.



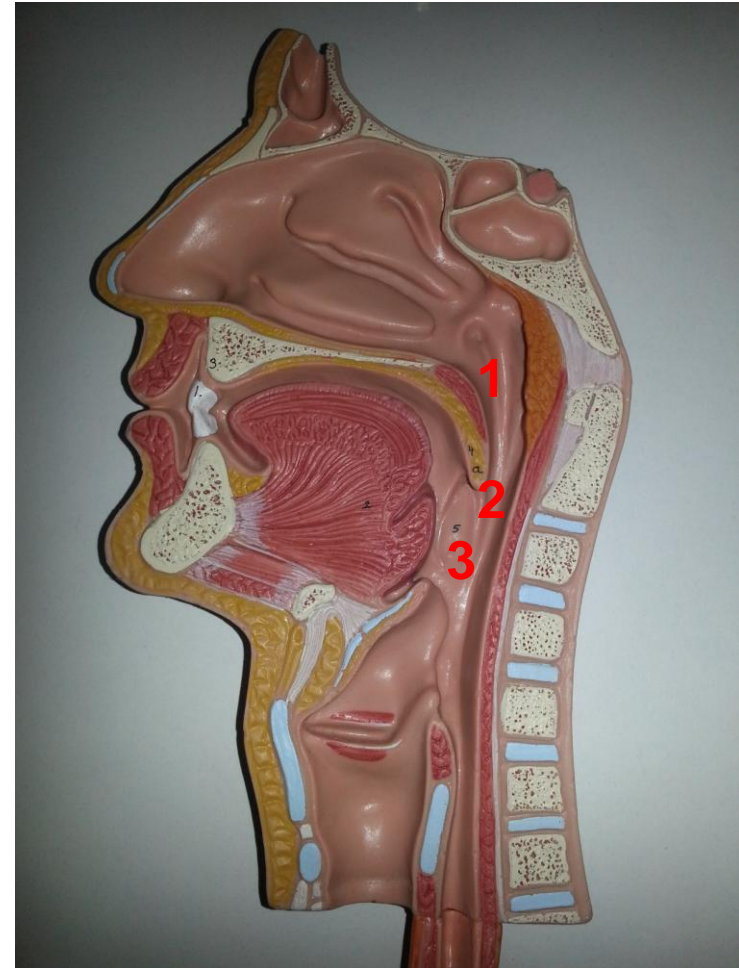

2. FARINGEAREN PATOLOGIA

2.1 Faringitisak

2.2 Amigdalitisak

2.3 Adenoiditisak



Universidad
del País Vasco

Euskal Herriko
Unibertsitatea

NAZIOARTEKO
BIKAINTASUN
CAMPUSA

CAMPUS DE
EXCELENCIA
INTERNACIONAL

2. Faringearen patologia

FARINGITISAK

AMIGDALITISAK

ADENOIDITISAK

2. 1 Faringitisak

AKUTUAK

KRONIKOAK

2. 1. 1 Faringitis akutuak

- Etiologia: birikoa edo bakterianoa.
- Sintomak:
 - Katarroa:.
 - Disfagia mingarria
 - Hiperemia mukosoa
 - Adenomegalia
 - Aftak.

2. 1. 1 Faringitis akutuak

- Tratamendua: Sintomatikoa
 - Atsedena
 - Likidoak
 - Analgesikoak
 - Antiinflamatorioak

2. 1. 2 Faringitis kronikoak

- Sintomak:
 - Min faringean
 - Gorputz arrotzaren sentrazioa
 - Prurito faringean
 - Irensteko arazoak
- Tratamendua: sintomatikoa

2. 2 Amigdalitisak

- Amigdaletako hanturak dira.

AKUTUAK

- Etiologia:
 - Birikoa.
 - Bakteriarra.

KRONIKOAK

2. 2. 1 Amigdalitis akutuak

ERITEMATOSOAK *

PSEUDOMENBRANOSOAK

ULTZEROSOAK

- **Amigdalitis eritematosoak**
 - Jatorri birikoa.
 - Eritema handia.
 - Hasiara azkarra.
 - Fase pultazeoa.
 - Konplikazioak.

 - Tratamendua:
 - Antibiotikoak.
 - Ebakuntza kirurgikoa.

2. 2. 2 Amigdalitis kronikoak

- Ezaugarriak:
 - Amigdaletako hipertrofia eta kripta kaseosoak.
 - Gorputz arraroaren sentsazioa.
- Tratamendua:
 - Amigdalektomia osoa
 - Erradioterapia.

2.3 Adenoiditisak

AKUTUAK

- Adenoidearen infekzioa

KRONIKOAK

- Adenoidearen hiperplasia

- **Diagnostikoa:** atzeko rinoskopia.
- **Tratamendua:** adenoidektomia.

3. FARINGEAREN KONPLIKAZIOAK

3.1 Abszesu periamigdalinoa



Universidad
del País Vasco

Euskal Herriko
Unibertsitatea

NAZIOARTEKO
BIKAINTASUN
CAMPUSA

CAMPUS DE
EXCELENCIA
INTERNACIONAL

3. Abszesu periamigdalinoa:

- Amigdala inguratzen duen ehuna zornez beteta dagoenean agertzen den patologia da.
- Etiologia:
 - Birikoa.
 - Bakterianoa.
- Sintomak:
 1. Disfagia eta odinofagia.
 2. Ahoa zabaltzeko ezintasuna.
 3. Edema.
 4. Mina.
 5. Sialorrea.
 6. Sukar handia.



3. Abszesu periamigdalinoa:

- Tratamendua:
 - Atb
 - Analgesikoak.
 - Antiinflamatorioak.
 - Antiperetikoak.
 - Drainatzea.
 - Amigdalektomia.

4. FARINGEAREN TUMOREAK

4.1 Faringeko tumoreak

4.2 Aho barrunbeko tumoreak

Universidad
del País Vasco

Euskal Herriko
Unibertsitatea

NAZIOARTEKO
BIKAINTASUN
CAMPUSA
CAMPUS DE
EXCELENCIA
INTERNACIONAL

4. Tumoreak



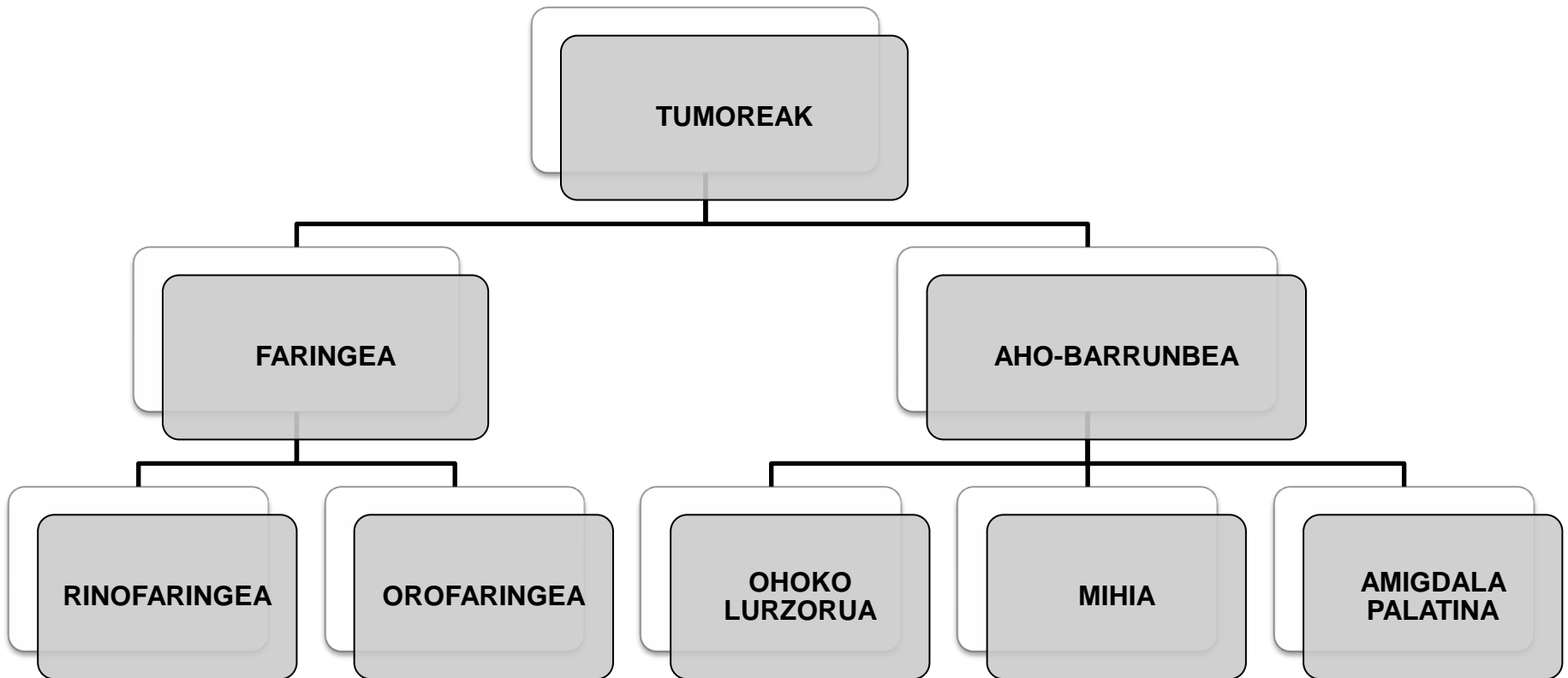

4.1 Faringeko tumoreak

**RINOFARINGEKO
TUMOREAK**

**OROFARINGEKO
TUMOREAK**

**HIPOFARINGEKO
TUMOREAK**

4.2 Aho barrunbeko tumoreak

**AHOKO
LURZORUAREN
TUMOREAK**

**MIHIAREN
TUMOREAK**

**AMIGDALAKO
TUMOREAK**

5. FARINGEAREN KONPLIKAZIOAK

5.1 Abszesu periamigdalinoa



Universidad
del País Vasco

Euskal Herriko
Unibertsitatea

NAZIOARTEKO
BIKAINTASUN
CAMPUSA

CAMPUS DE
EXCELENCIA
INTERNACIONAL

5.1 Abszesu periamigdalinoa

- Etiologia:
 - Birikoa: Sptein Bar birusa.
 - Bakteriarra: Streptokoko beta hemolitikoa.
- Sintomak:
 1. Disfagia eta odinofagia
 2. Edema.
 3. Mina.
 4. Sialorrea.
 5. Sukar handia.
 6. Kirasdun hatsa.

5.1 Abszesu periamigdalinoa

- Diagnostikoa:
 - Leukozitosis altua.
 - Ahosabaiko asimetria:
 - fase flemosa.
 - fase abszesifikada.
- Tratamendua:
 - Antibiotikoak eta analgesikoak/antinflamatorioak.
 - Drainatzea.
 - Amigdalektomia.



Universidad
del País Vasco

Euskal Herriko
Unibertsitatea

NAZIOARTEKO
BIKAINTASUN
CAMPUSA

CAMPUS DE
EXCELENCIA
INTERNACIONAL