CASO CLÍNICO 1.



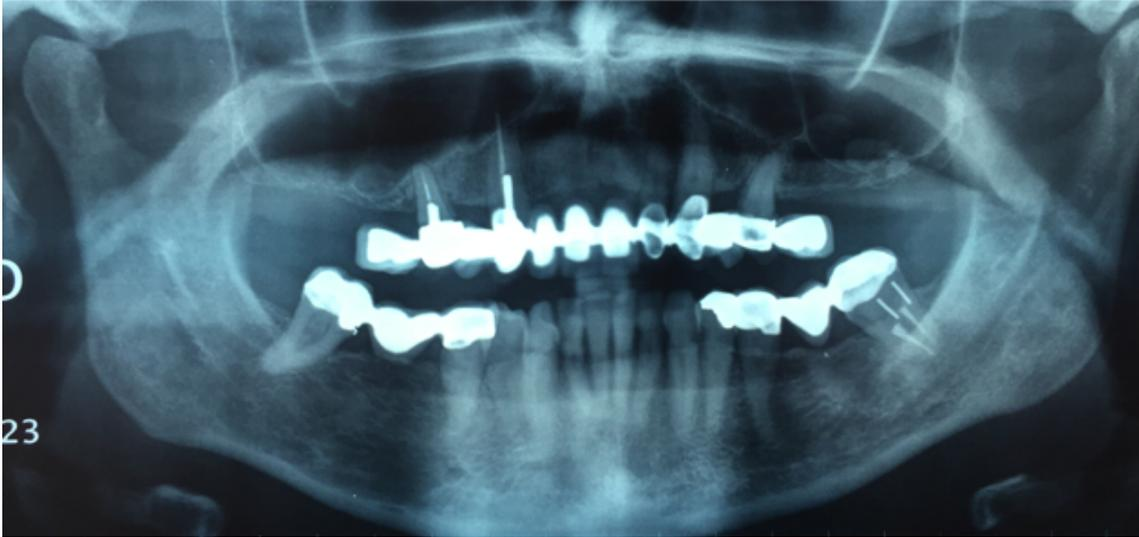

Mujer de 64 años, fumadora, sin patología sistémica ni medicación. Acude por movilidad en el puente superior y la paciente desea mejorar su estética además de una solución a largo plazo. En la exploración se aprecia fractura del 1.5 que no permite su rehabilitación.

Responda de forma concreta

- 1- Describa el estado del maxilar superior
- 2- Cite que valoraría en la exploración clínica y que pruebas diagnósticas solicitaría.
- 3- Justifique qué exploraciones complementarias que solicitaría; por qué y para qué.
- 4- Realice un plan de tratamiento desde la primera consulta de la paciente.
- 5- Indique los plazos estimados de la rehabilitación.