

Caso 4 .Mujer de 20 años que acude a consulta para exodoncia de terceros molares  
Refiere dos episodios en el lado derecho de dolor e inflamación que fueron tratados con antibiótico y antiinflamatorio. Antecedentes familiares y personales sin interés. Alergia a la amoxicilina



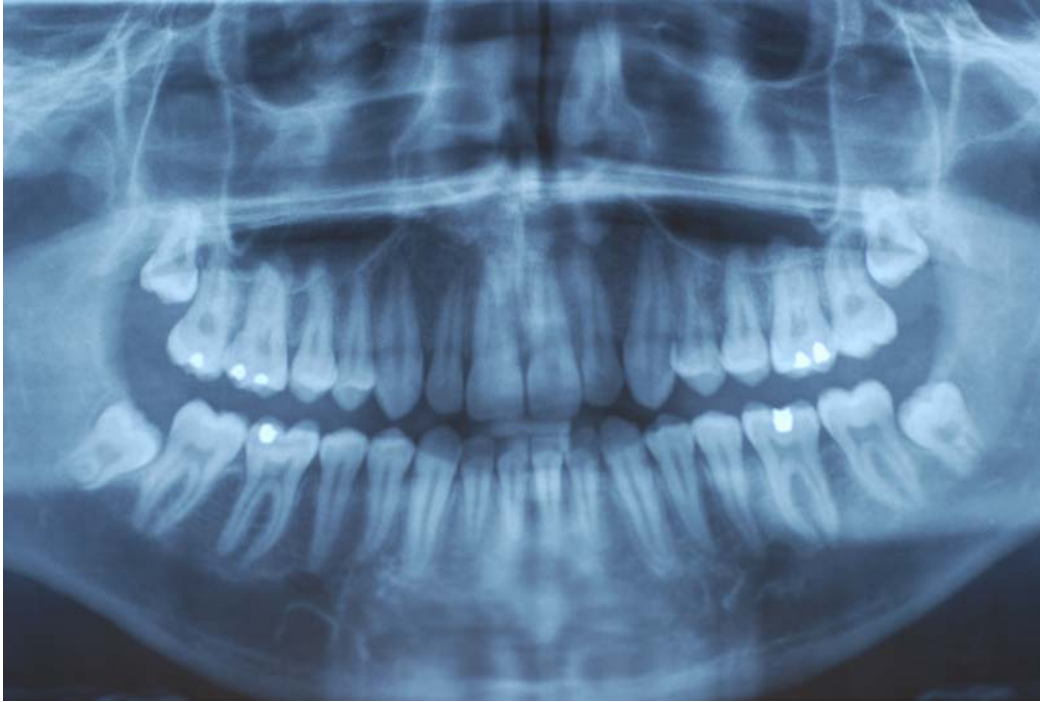

- 1.- Describa la imagen radiológica
- 2.- Comente las indicaciones para la exodoncia. Indicación profiláctica
- 3.- Establezca la dificultad de exodoncia y posibles complicaciones en cada uno de los terceros molares
- 4.- ¿Qué tratamiento recomendaría tras la exodoncia del 4,8?